

ДИФФЕРЕНЦИАЛЬНАЯ ДИАГНОСТИКА ТОКСИЧЕСКОЙ ДИФТЕРИИ



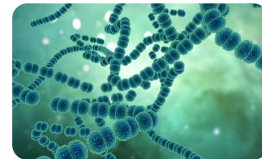

Заболевание	Симптомы, сходные с дифтерией	Симптомы, отличные от дифтерии
Паратонзиллит	Отек миндалины. Изменение конфигурации шеи	Сильная боль, болевой тризм. Яркая гиперемия и выбухание одной половины ротоглотки. Увеличенный и очень болезненный тонзиллярный лимфатический узел на стороне поражения
Инфекционный мононуклеоз	Ангина с отеком миндалин. белые налеты на них. Изменение конфигурации шеи	Постепенное развитие, длительная лихорадка. Наложения на миндалинах рыхлые, легко снимаются. Нет отека шейной клетчатки, видны крупные, в виде цепочки, шейные лимфатические узлы; увеличены печень и селезенка. Характерные изменения периферической крови
Эпидемический паротит	Изменение конфигурации шеи	Нет ангины. Нет отека шейной клетчатки. Увеличены Слюнные железы – околоушная и/или поднижнечелюстная. В дебюте процесс чаще односторонний